



RESOLUCIÓN DE URGENCIAS EN LA PRÁCTICA DIARIA

AUTORES: D'yuanini, J.; Martinetto, J. S; Reina Di Nunzio, Y.S; Verellen, M.M.E. .

INSTITUCIÓN: Servicio de Guardia en Urgencias Odontológicas de la Sociedad Odontológica de La Plata, Buenos Aires, Argentina.

OBJETIVOS:

- Reconocer signos y síntomas.
- Controlar la infección.
- Resolución de la urgencia.
- Concientizar al paciente de posibles complicaciones.

CASO CLÍNICO:

Se presenta a la consulta una paciente femenina de 61 años de edad, con edema facial del lado izquierdo de la cara, ruboración y calor, afectando la región maseterina, manifestando que días previos presentó molestias en la zona de P.D 2.4 y 2.5.

Al examen intraoral se observa caries en P.D 2.5 y a la palpación el fondo de surco vestibular comprometido.

Rx se identifica imagen radiolúcida a nivel apical reconociéndose como un absceso periapical agudo.

Se realizan exámenes complementarios para lograr el correcto diagnóstico como percusión H y V (+) y prueba de sensibilidad con frío (-).

Se inicia con la aislación absoluta, apertura, desinfección del campo operatorio con iodo e hipoclorito de sodio, localización de los conductos, cateterismo, drenaje, irrigación con hipoclorito de sodio al 5%, pasaje de limas, colocación de torunda estéril y obturación provisoria.

Se indica terapia medicamentosa y derivación a su odontólogo para continuar y finalizar su tratamiento.



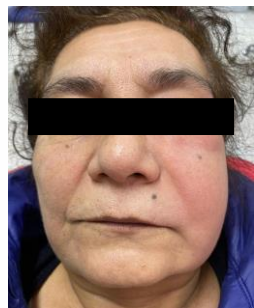

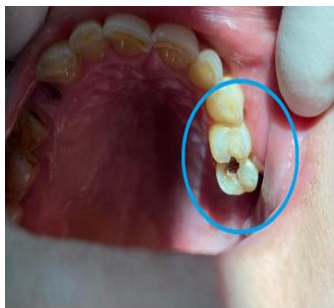

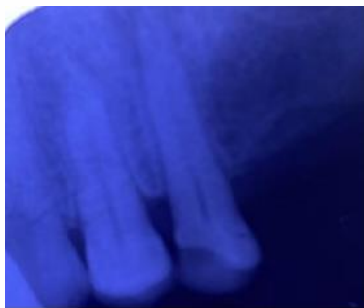

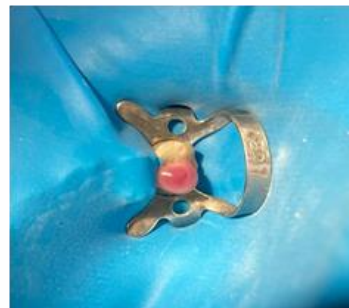

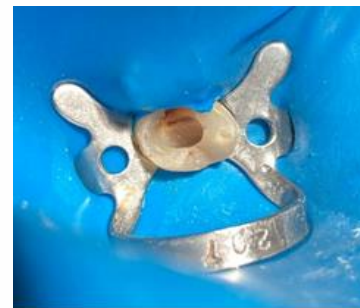

DISCUSIÓN:

Las urgencias odontológicas requieren una atención especializada y eficaz para manejar correctamente el dolor, controlar las infecciones futuras y preservar la funcionalidad dental.

CONCLUSIÓN:

Un enfoque sistemático con una evaluación precisa, tratamiento adecuado del dolor e infección, y educación hacia el paciente, son puntos que contribuyen a mejorar los resultados del tratamiento y asimismo prevenir futuras complicaciones.

BIBLIOGRAFÍA:

- GOLBERG, L. ENDODONCIA. TÉCNICAS Y FUNDAMENTOS.ED, MÉDICA PANAMERICANA, BUENOS AIRES,2002.
- PROTOCOLO DE ATENCIÓN SE.GU.